Oblasti krku



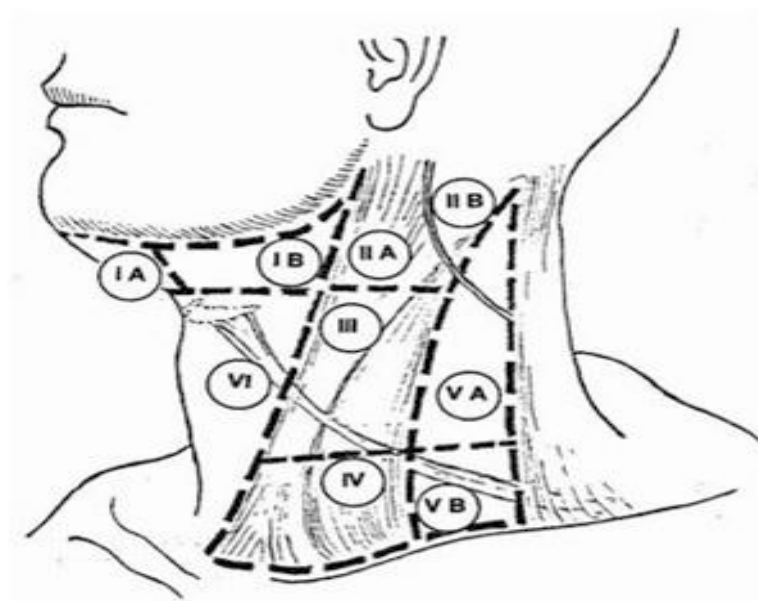

Oblasti krku: stručné zhrnutie

I.	Submentálna oblasť, submandibulárna oblasť
II.	Ventrálne: venter posterior m.digastrici Dorzálne: zadný okraj m.SCM Kaudálne: jazyk
III.	Kraniálne: jazyk Ventrálne: hrtan Dorzálne: zadný okraj m.SCM Kaudálne: m.omohyoideus
IV.	Ventrálne: predný okraj m.SCM Dorzálne: zadný okraj m.SCM Kaudálne: klavikula, Kraniálne: dolný okraj cart.cricoidea
V.	Ventrálne: zadný okraj m.SCM Dorzálne: predný okraj m.trapezius Kaudálne: klavikula
VI.	Nodi cervicales ant. - pred a po stranách priedušnice, vrátane prelaryngických uzlín

Oblasti krku - ohraňenie

Oblasť/ Ohraňenie	Kraniálne	Kaudálne	Anteriórne	Posteriórne	Laterálne	Mediálne
IA	Dolný okraj sánky	Horný okraj tela jazyky	Symphysis mentalis	Telo jazyky	Venter anterior m.digastici	Stredná čiara
IB	Horný okraj gl.submandibularis	Horný okraj tela jazyky	Symphysis mentalis	Zadný okraj gl.submandibul.	Dolný a vnútorný okraj sánky	Laterálny okraj venter ant.m.digastici
IIA	C I proc. lateralis	Dolný okraj tela jazyky	Zadný okraj venter post.m.digastici	Zadný okraj v.jugularis int.	m.SCM	a.carotis int., m.levator scapulae
IIB	C I proc. lateralis	DoI.okraj,tela jazyky	Zadný okraj v.jugularis int.	m.SCM	m.SCM	a.carotis int., m.levator scapulae
III	Dolný okraj tela jazyky	Dolný okraj prstienkovitej chrupky	m.SCM predný okraj	m.SCM zadný okraj	m.SCM mediálny okraj	a.carotis int., mm.scaleni
IV	Dolný okraj prstienkovitej chrupky	Sternoklavikulárne spojenie /2cm kraniálne/	m.SCM predný okraj a mediálny	m.SCM zadný okraj	m.SCM mediálny okraj	a.carotis int., mm.scaleni
VA	Horný okraj tela jazyky	Dolný okraj prstienkovitej chrupky	m.SCM zadný okraj	Predný a laterálny okraj m.trapezius	Platzma	m.levator scapulae, m.sple-nius capitis
VB	Dolný okraj prstienkovitej chrupky	Kľúčna kosť	m.SCM zadný okraj	m.trapezius	Platzma	m.levator scapulae, m.sple-nius capitis
VI	Dolný okraj tela jazyky	Manubrium sterni	Platzma	Prechod medzi trachea a ezofagus	m.SCM predný a mediálny okraj	Stredná čiara

Najčastejšie metastázy zhubných nádorov hlavy a krku do krčných oblastí

I.	Dutina ústna, nádory slinných žliaz /gl. submandibularis, gl. sublingualis/
II.	Dutina ústna, ústna časť hltana, hrtanová časť hltana, nosohltan, hrtan, nádory slinných žliaz/gl. submandibularis, gl. sublingualis/,nádory príušnej slinnej žľazy
III.	Dutina ústna, ústna časť hltana, hrtanová časť hltana, hrtan, nádory slinných žliaz /gl. submandibularis,gl. sublingualis/,nádory príušnej slinnej žľazy
IV.	Ústna časť hltana, hrtanová časť hltana
V.	Nosohltan, nádory príušnej slinnej žľazy
VI.	Štítna žľaza

N klasifikácia metastáz primárnych nádorov hlavy a krku do krčných lymfatických uzlín

Nx	Regionálne lymfatické uzliny nie je možné hodnotiť
N0	Bez metastáz v regionálnych lymfatických uzlinách
N1	Unilaterálna metastáza v jednej lymfatickej uzline do priemeru 3 cm
N2a	Unilaterálna metastáza v jednej lymfatickej uzline v priemere od 3 cm do 6 cm
N2b	Unilaterálne metastázy vo viacerých lymfatických uzlinách v priemere do 6 cm
N2c	Bilaterálne metastázy v lymfatických uzlinách v priemere do 6 cm
N3	Metastázy v uzlinách nad 6 cm v najväčšom rozmere

**Nádory nosohltana metastázujú
prioritne do oblasti II. a V.**



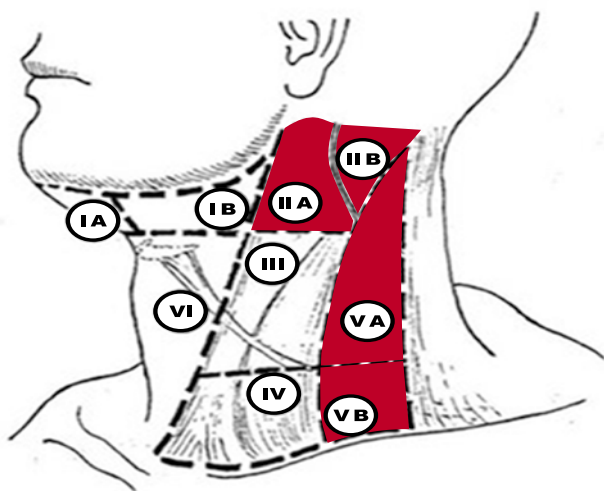

**Nádory ústnej časti hltana
metastázujú prioritne do oblasti II., III., IV.**



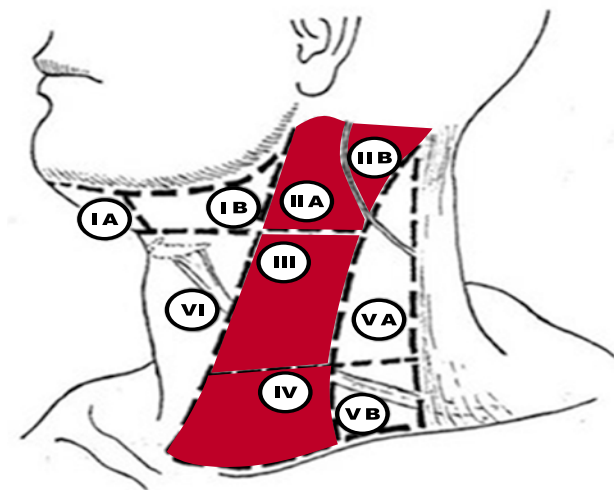

**Nádory hrtanovej časti hltana
metastázujú prioritne do oblastí II., III., IV.**



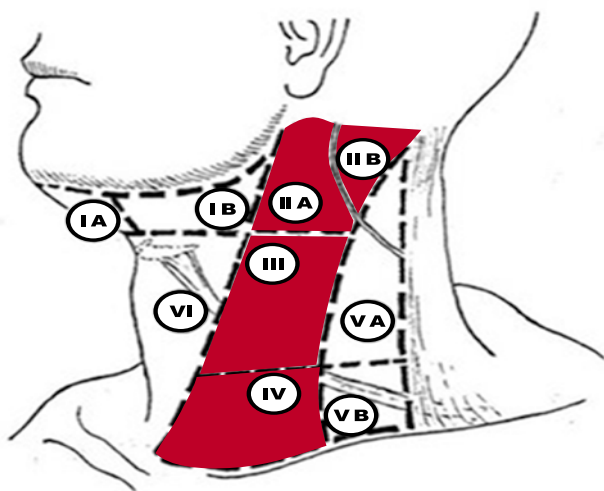

**Nádory dutiny ústnej metastázujú
prioritne do oblastí I. - III.**



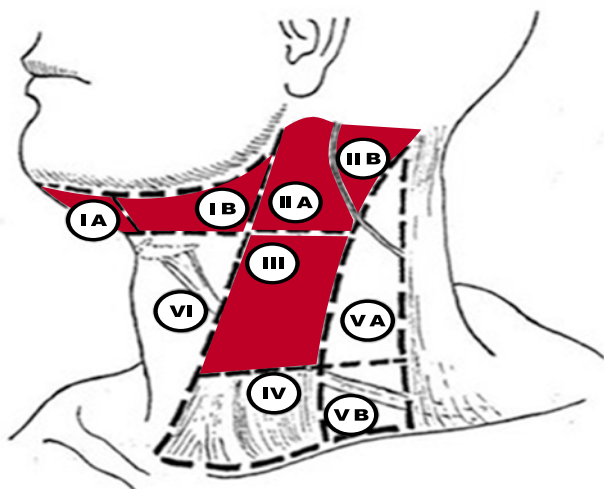

Nádory hrtana metastázujú prioritne do oblastí II., III., zriedkavejšie IV., VI.



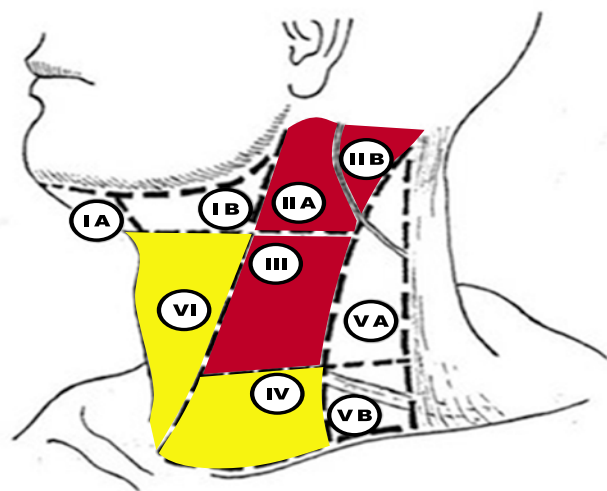

Karcinómy štítnej žľazy prioritne metastázujú do oblasti VI., následne do oblastí III. a IV.





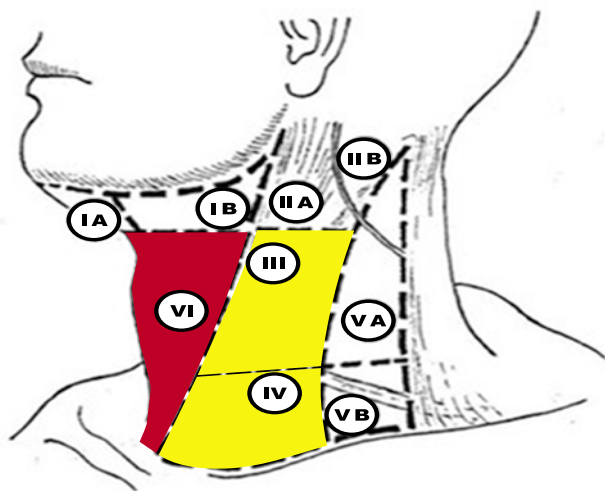

Design: **EponaCom, s.r.o.**
Poskytovateľ IT služieb
a inteligentnej elektroinštalácie
www.eponacom.sk

ORL
HUMENNÉ

ORL HUMENNÉ, s.r.o.
(Špecializovaná nemocnica ORL)
Nemocničná 29, 066 01 Humenné
tel.: 057 7706 359, mobil: 0918 636 784
e-mail: orl@orlhe.sk, web: www.orlhe.sk